Interproximal



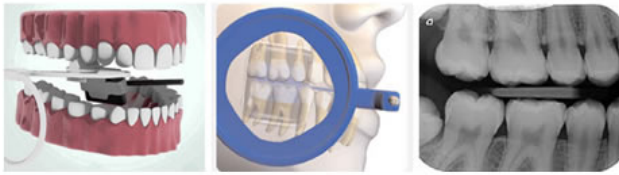

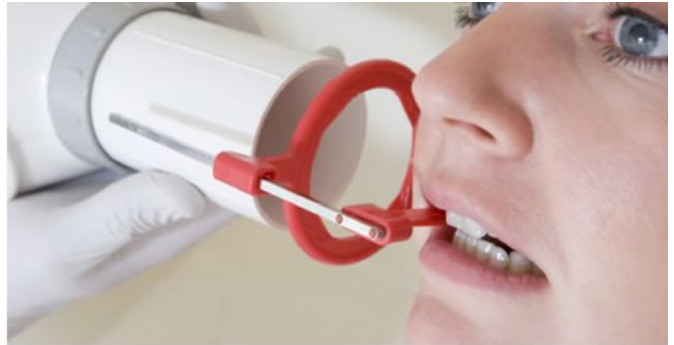

Interproximal

Radiografia Interproximal, Técnica radiográfica Intrabucal, também chamada de “Bite-wing”, que possibilita a visualização das coroas na região de pré-molares e molares e cristas ósseas.

Utiliza-se os exame das faces interproximais dos dentes posteriores inferiores para pesquisa de cáries, visualização da adaptação das restaurações presentes e mensuração de reabsorções das cristas ósseas alveolares